

INTARSIO IN COMPOSITO DEL MOLARE 46



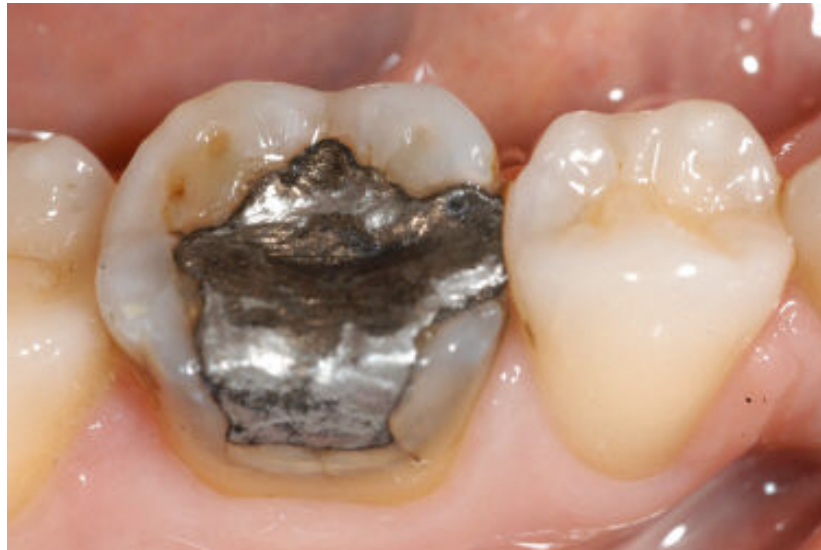

vecchia ricostruzione in amalgama infiltrata del 46



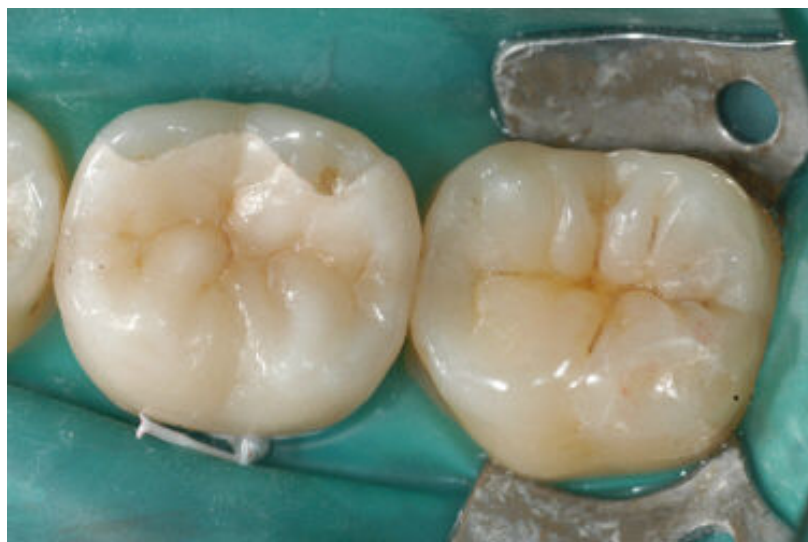

prova dell'inarsio,dopo aver isolato il dente con la diga di gomma



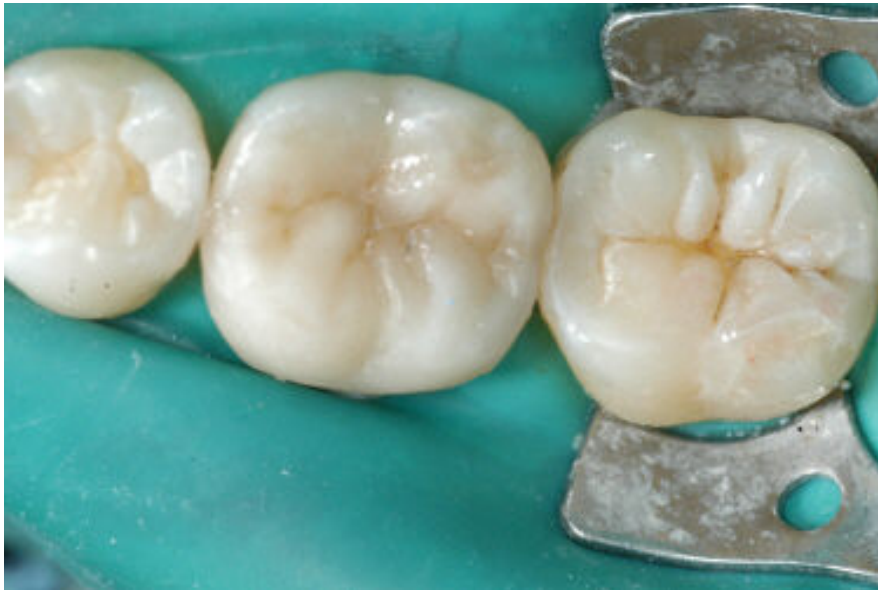

cementazione dell'intarsio, si nota il buon adattamento con la sostanza dentale residua e il buon effetto cromatico



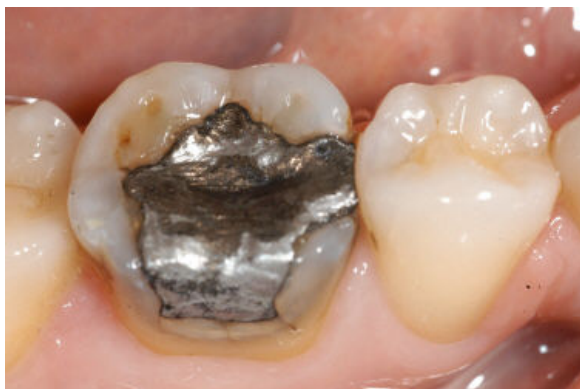

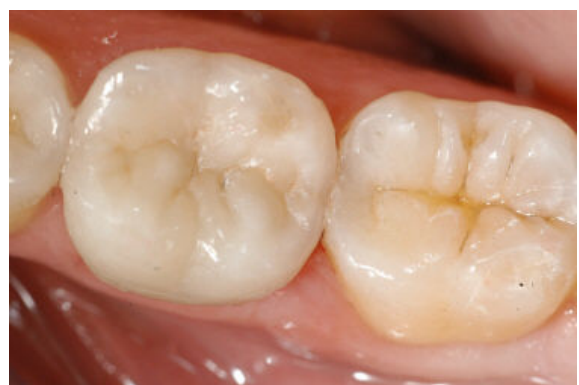

L'immagine del caso prima e dopo il trattamento con l'intarsio in composito

Un particolare ringraziamento al laboratorio odontotecnico Novadent