

INTARSIO IN COMPOSITO

Caso iniziale: il paziente presentava una grossa ricostruzione in amalgama sul dente 26.



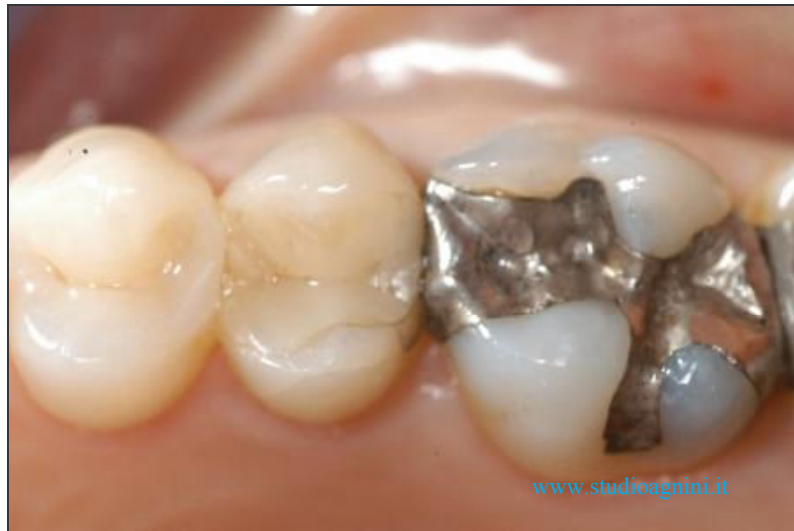

Dopo la rimozione dell'otturazione e del processo carioso, è stato effettuato il build-up in composito.



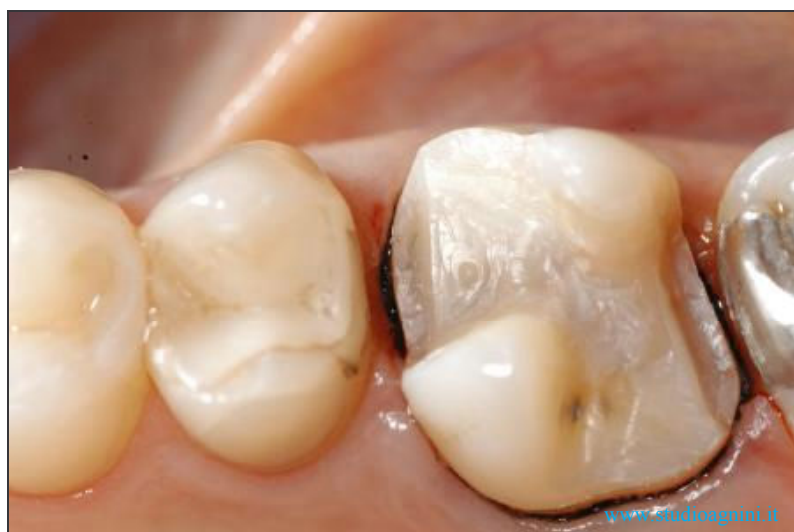

Cementazione dell'intarsio dopo aver isolato con la diga di gomma, si nota la perfetta integrazione con la sostanza dentale residua.



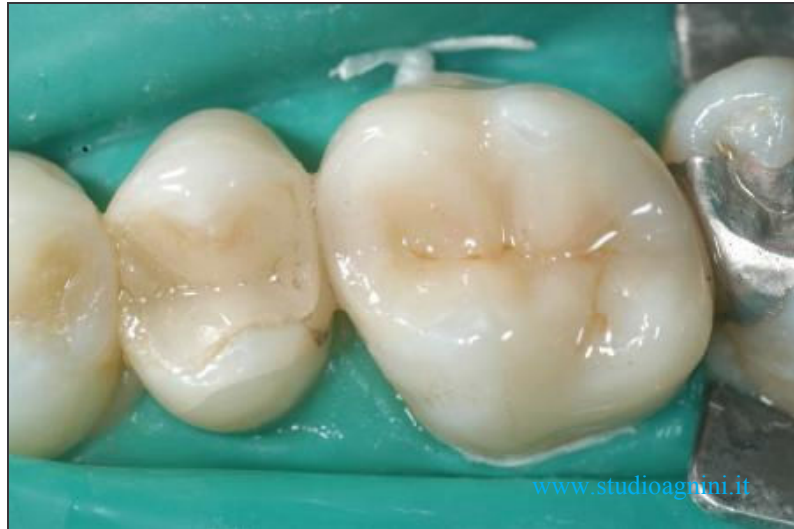

Caso finito, evidente la differenza di precisione e adattamento tra l'otturazione in composito del premolare(ancora da trattare) e l'intarsio finito del molare



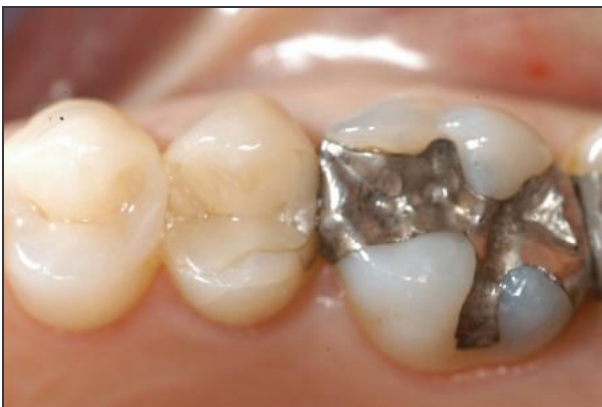

prima



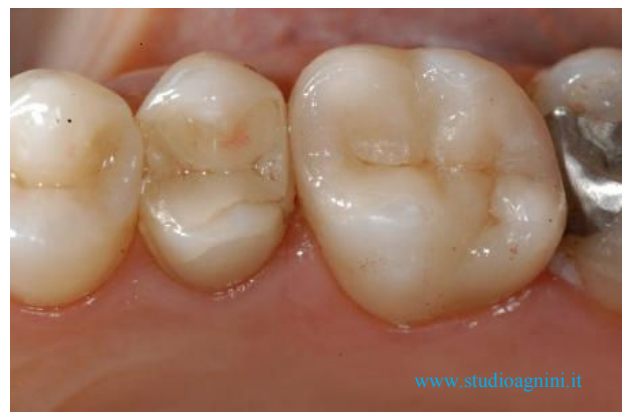

dopo

Si ringrazia il laboratorio Odontotecnico Novadent.