

FRENULOTOMIA LABIALE MEDIANA

Una giovane paziente di 12 anni presentava un frenulo mediano superiore con attacco a ventaglio, questo può ostacolare la chiusura del diastema (spazio) tra gli incisivi centrali superiori.

La frenulotomia è il trattamento più indicato per questa problematica, in passato si eseguiva la rimozione completa del frenulo, che portava alla perdita, antiestetica, della papilla interdentale e il post operatorio era molto più doloroso.

Prima di iniziare il trattamento ortodontico fisso, viene deciso il riposizionamento apicale del frenulo per evitare la recidiva del diastema al termine dell'ortodonzia. In rosso è stata evidenziata la posizione iniziale del frenulo, si nota l'attaccatura in prossimità della papilla gengivale interincisale.



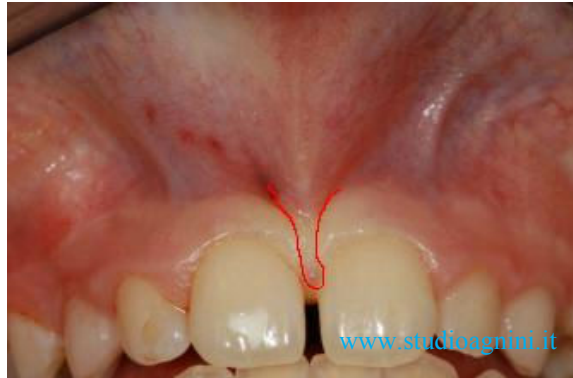

La guarigione tissutale dopo la procedura di frenulotomia è solitamente priva di complicazioni e dopo una settimana vengono rimossi i punti di sutura

A due settimane dall'intervento chirurgico, si nota la nuova posizione del frenulo, non interferisce più con la papilla gengivale degli incisivi. Si nota già una lieve chiusura del diastema.

